

## Das Elend der Englischen Bulldogge

Dirk Schrader

Diese zauberhaften Geschöpfe haben gelegentlich ein Riesenproblem: Wegen eines genetischen Schadens krümmt sich ihre kleine Stummelrute nach der Geburt nach „innen“, zieht Haut und Haare mit sich und irgendwann „explodiert“ dieser „Fremdkörper“ neben oder unter dem After. Eine scheinbar nicht heilen wollende Entzündung trotz aller Antibiotika.

Elli, die vierjährige Hündin mit dem Attribut English Bulldog zeigte seit einem Jahr eine stetig größer werdende Wunde neben dem After. Fünf Tierärzte in und um Harburg begleiteten dieses Elend über ein Jahr. Ein Röntgenbild hätte Klarheit geschaffen und klargemacht, dass jede Form der Antibiotikagabe völlig sinnlos waren. Elli litt unter dem Knickruten-Syndrom, was auch bei Französischen Bulldogs auftreten kann.

In der Tat kann dieses Knickruten-Syndrom chirurgisch Zeit in Anspruch nehmen. In unserer Praxis hatten wir jedoch ein solches Ausmaß von Entzündung noch nie gesehen. Der Eingriff dauerte etwa eine Stunde um Elli von diesem infizierten Geschwür in seinem Körper zu befreien.

vorher



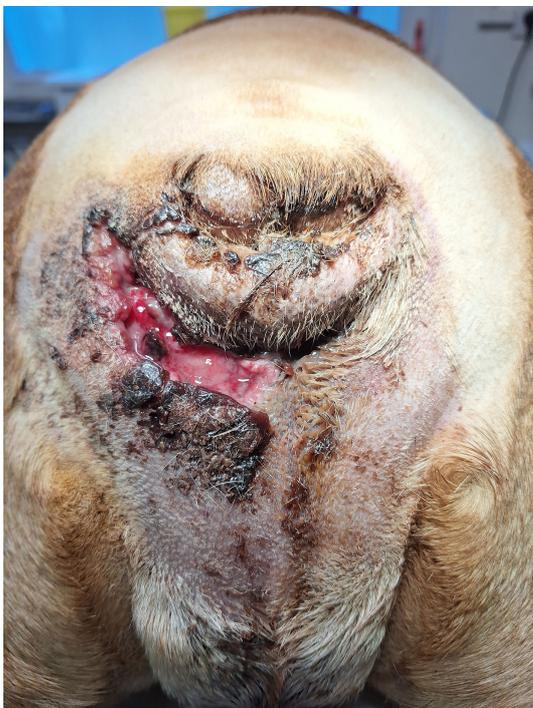

während



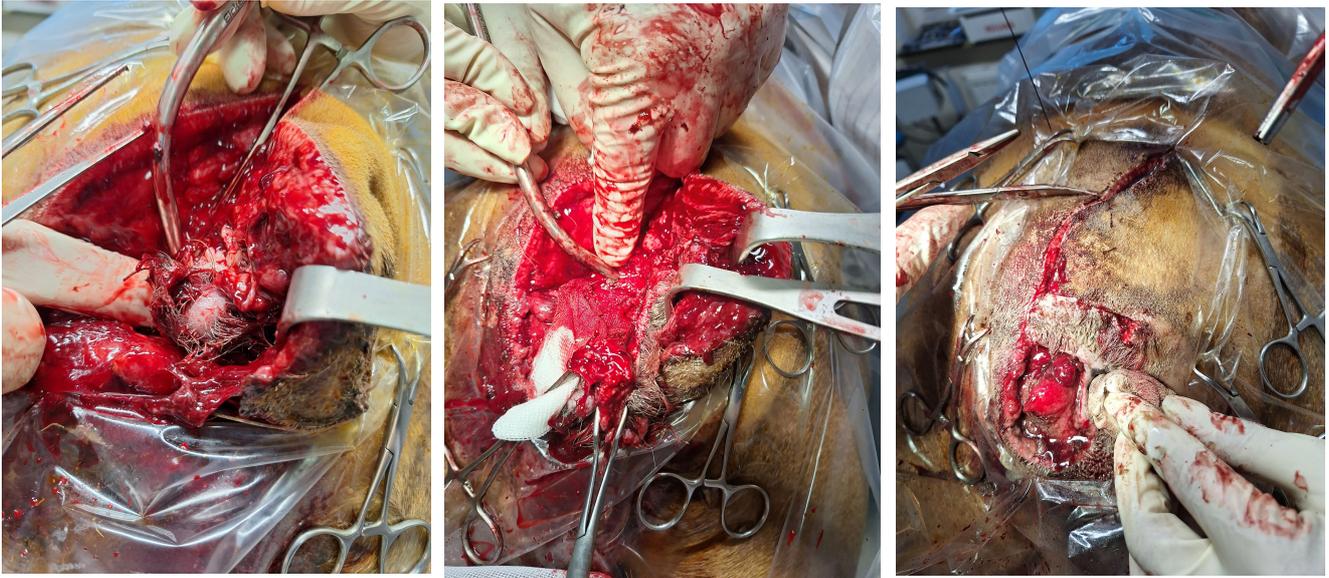

nachher



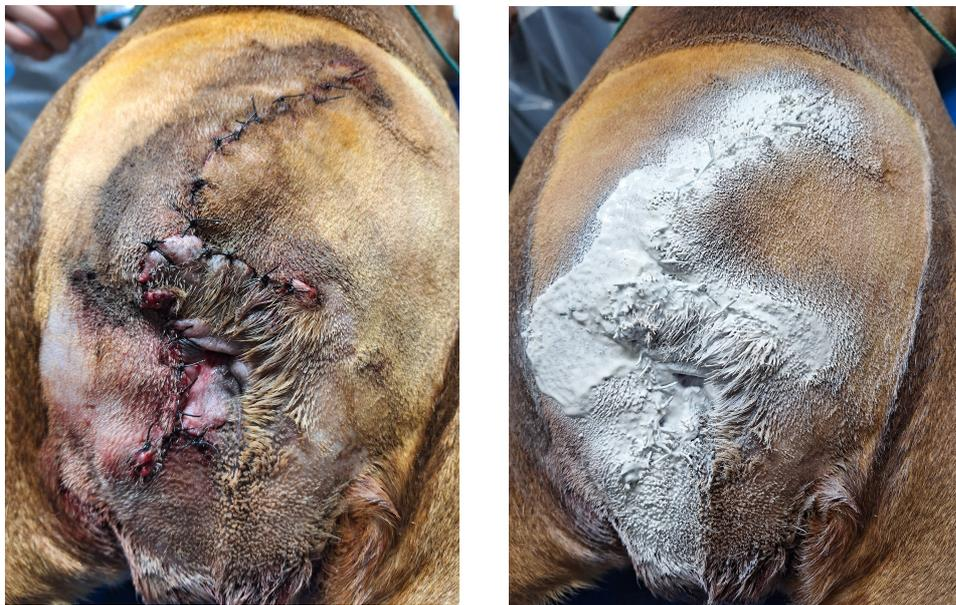

**Tierärztliches Institut für angewandte Kleintiermedizin**

Tierärztliche Gemeinschaft für ambulante und klinische Therapien

Dirk Schrader | dr. Steven-F. Schrader | dr. Ifat Meshulam | Rudolf-Philipp Schrader

-Tierärzte-

[www.tieraerzte-hamburg.com](http://www.tieraerzte-hamburg.com)

[zurück zur Hauptseite](#)